

ابر حامی

آگاهی، بهبودی، رشد؛
برای همزیستان سرطان



آموزش‌های عمومی سامانه ابر حامی
www.abrhami.ir

سرطان پروستات، تصویر پزشکی



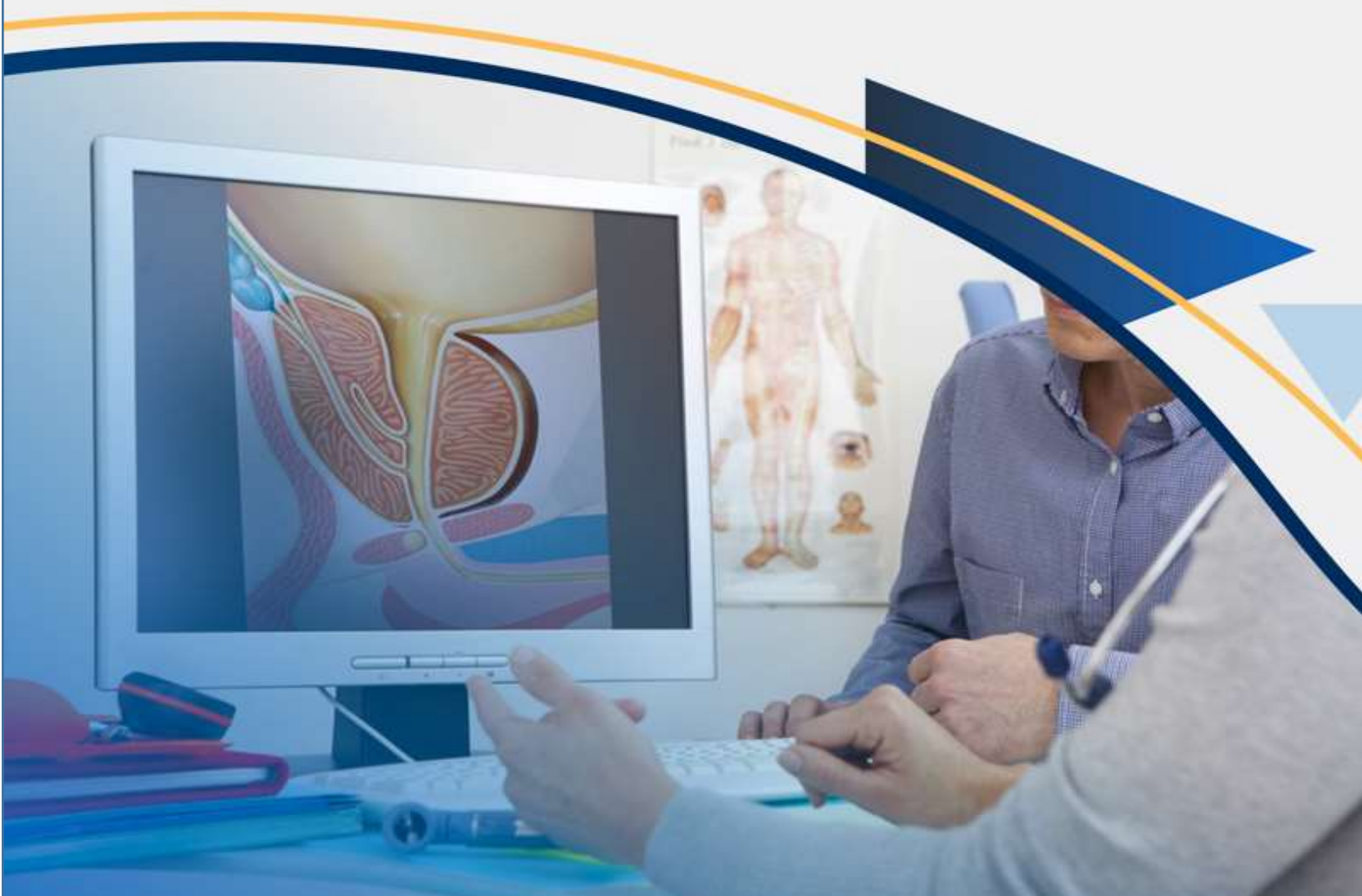

پروستات: تصویر پزشکی

در این صفحه: تصویری از قسمت‌های اصلی بدن که تحت تأثیر سرطان پروستات قرار گرفته‌اند را خواهید دید.



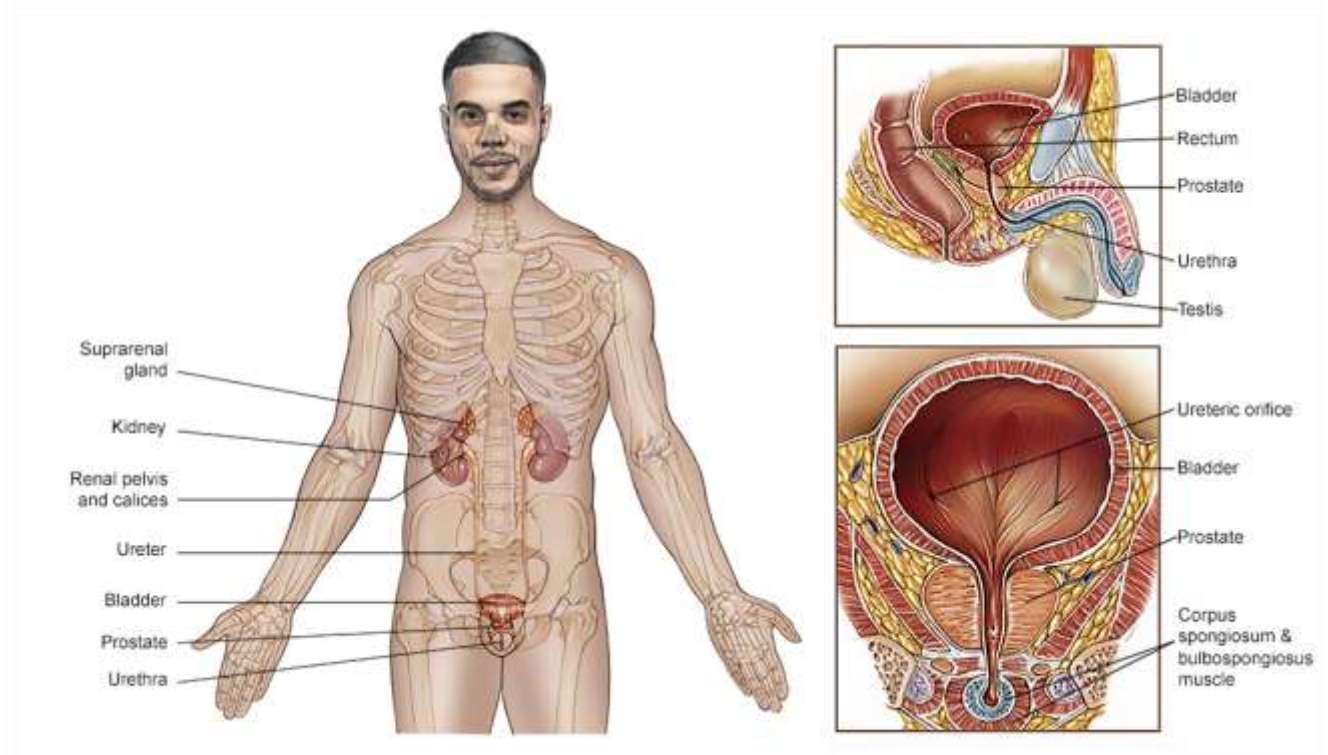

تصویر دستگاه ادراری مردانه را نشان می‌دهد. دو کلیه در دو طرف ستون فقرات نزدیک به انتهای قفسه سینه قرار دارند. هر کلیه از طریق لگن به حالب متصل می‌شود. حالب‌ها به سمت پایین بدن می‌روند تا به مثانه متصل شوند که در حفره لگنی جلوی راست‌روده و مستقیماً بالای پروستات قرار دارد. پروستات غده‌ای به‌اندازه گردو است که در قاعده آلت تناسلی قرار دارد. برش عرضی مثانه و پروستات 2 روزه حالب را نشان می‌دهد که در آن حالب‌ها به مثانه متصل می‌شوند و پروستات مستقیماً زیر مثانه قرار دارد و مجرای ادرار را احاطه کرده است که به ادرار و مایع منی اجازه می‌دهد تا از طریق آلت تناسلی از بدن خارج شود. در زیر پروستات، لایه‌هایی از بافت جسم اسفنجی و عضله بولبوسپونژیوز مجرای ادرار را احاطه کرده‌اند.